

Radiographies originales

Traitement de le nécrose du genou avec **MBST**[®]-OpenSystem350

Radiologie Dr. Tabesch - Schlosspark, - Bad Homburg - Allemagne
Par dispositif de dernière génération avec la méthode d'affichage du marqueur osseux et du cartilage – avec champ magnétique 1,5 Tesla



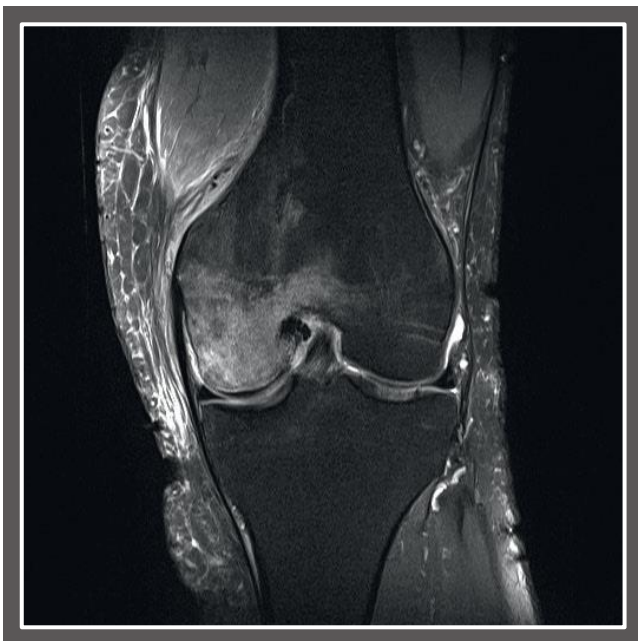

2 Mai 2012 Début
de traitement **MBST**[®]



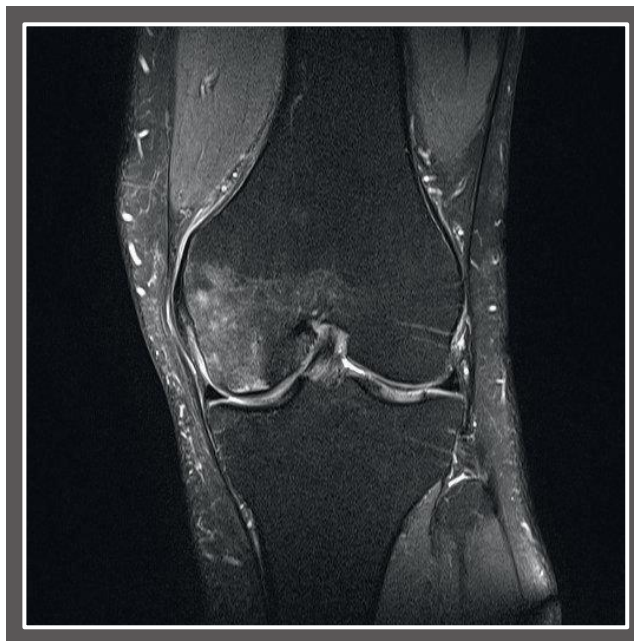

11 Juin 2012
6 semaines après le traitement **MBST**[®]



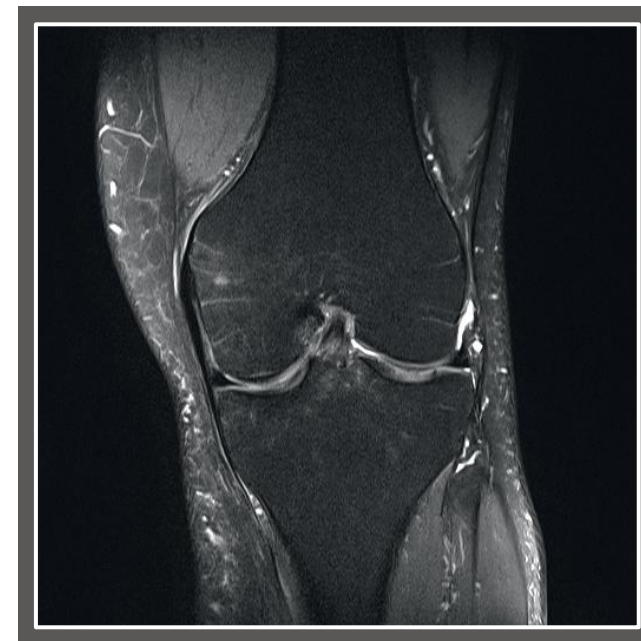

23 Juillet 2012
12 semaines après le traitement **MBST**[®]